

ภาคผนวก

ภาคผนวก ก

ตารางแสดงประวัติสุนัขป่วยด้วยหนองอกมดที่ส่งใช้ในการศึกษา (n=30)

สุนัข	อายุ (ปี)	เพศ	พันธุ์	ตำแหน่ง	จำนวนกรดวาง	จุดพบพยาธิ	ระดับอาการทางคลินิก	RBC($\times 10^6$)	Hct(%)	Platelet($\times 10^9$)	WBC	Neu.	Band	Eosinophil	Lymphocyte	Monocyte	SGPT	ALP	BUN	CREATININE	Blood parasite
1	10	ผู้	Pug	Skin	I	I	I	3.1	20	232	21900				6	9	24	77	11	0.7	Microfilaria
2	14	ผู้	Thai	Abdomen	I	I	I	3.7	42	79	11400	80	2	3	13	2	28	51	12	0.9	ไม่พบ
3	ไม่ทราบ	เมีย	GR	Back	I		III	4.2	45	160	13800	84	2	4	7	3	25	40	38	1	ไม่พบ
4	12	ผู้	mixed	Lt.scrotum	I	I	I	6.7	49	278	20300	83	3	3	7	4	34	32	20	1.1	ไม่พบ
5	6	ผู้	unk	Ventral abdomen	I	I	I	7	50	87	7800	80	1		15	4	15	70	18	1.3	ไม่พบ
6	ไม่ทราบ	ผู้	mixed	Mass at right leg.	I		II	5	40	367	2900	96		1	2	1	23	391	12	1.1	ไม่พบ
7	18	เมีย	mixed	Mammary gl.	I		II	4.3	49	274	16300	80		1	15	4	48	175	24	1.2	ไม่พบ
8	9	ผู้	mixed	Skin	I	I	I	7	34	145	12500	83	2	3	8	4	55	455	20	1.6	ไม่พบ
9	ไม่	ผู้	Thai	Scrotal sac	I	I	I	4.8	41	339	8200	77		1	21	1	75	175	18	1.3	ไม่พบ

20	12	เมีย	Shih tzu	Skin	II	I	6.4	26	88	18500	84	4	3	7	2	31	64	18	0.7	ไม่พบ
21	12	ผู้	mixed	Mass at Rt. upper lip.	III	I	6	43	162	25700				11	9	56	106	15	1.4	ไม่พบ
22	ไม่ทราบ	เมีย	Thai	Median side of Rt.hindlimb	III	I	4.1	34	61	31100	88	4	1	3	4	250	1430	10	0.8	ไม่พบ
23	ไม่ทราบ	เมีย	ไม่ทราบ	Rt.abdominal	III	I	7.2	27	245	12200	76	3	5	13	3	*	*	*	*	ไม่พบ
24	10	เมีย	mixed	Lt.axillary	III	III	6.5	37	278	7800	81		7	10	2	41	60	14	1	ไม่พบ
25	4	ผู้	ไม่ทราบ	Skin	III	I	5.3	45	404	11500	75	2	13	7	3	19	85	19	1.2	ไม่พบ
26	ไม่ทราบ	ผู้	Thai	Rt.cervical	III	I	6.7	41	366	10000						35	87	8	1	*
27	7	ผู้	Cocker	Rt.elbow	III	I	6.3	35	446	78900	60	23	3	5	9	68	393	18	1	ไม่พบ
28	10	ผู้	Mixed	Popliteal ln.	III	II	4.5	27	435	58300	50	20	3	22	5	51	560	22	1	ไม่พบ
29	8	ผู้	Shih tzu	Rt.hock jt.	III	I	6.9	50	216	10500	77		5	16	2	57	263	39	2	ไม่พบ
30	10	ผู้	Shih tzu	Lt.hock jt.	III	I	5	34	176	19300	75		2	20	3	48	283	10	1.3	ไม่พบ

I = มะเร็งมาสต์เซลล์เกรด I II = มะเร็งมาสต์เซลล์เกรด II III = มะเร็งมาสต์เซลล์เกรด III

I = ระดับอาการทางคลินิกของเนื้องอกระดับที่ I II = ระดับอาการทางคลินิกของเนื้องอกระดับ 2 III = ระดับอาการทางคลินิกของเนื้องอกระดับ 3



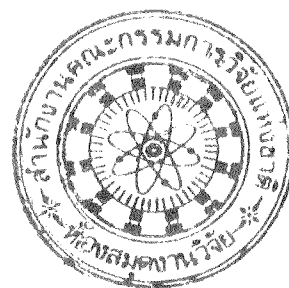

ผลงานวิจัยที่ได้นำเผยแพร่ในการประชุมวิชาการ จำนวน 4 เรื่อง

1. Theerawatanasirikul, S., Teewasutrakul, P, Rangsipipat, A., Wangnaithum, S., and **Sailasuta, A.** 2009. The prognostic value of kit expression on canine mast cell tumors by immunocytochemistry. In the Proceedings of the 2nd Federation of Asian Small Animal Veterianary Association Congress 2009 and Veterinary Medicine & Livestock Development Animal Conference 2009, Bangkok, Thailand, 3-5 Nov. 2009.
2. Sirin Theerawatanasirikul, **Achariya Sailasuta**, Supradit Wangnaitham, Anudep Rangsipipat tharakrit Teewasutrakul. 2010 C-KIT Immunocytochemistry on canine cutaneous mast cell tumor: A case report In the Proceedings of VPAT Regional Veterinary Congress 2010, Bangkok, Thailand, 25-28 April, 2010. P. 44
3. Ketpun, D., Lacharoje, S., Theewasutrakul, A., Rungsipipat, A., Piyawiriyakul, P., **Sailasuta, A.** 2010. Development of *c-kit* Expression from Canune Cutaneous Mast Cell tumors FNA –Cells by PCR. In the Proceedings the 36th International Conference on Veterinary Science 2010, Impact Challenger Hall, Muang thong thani, Nonthaburi, Thailand 2-5 November 2010, p. 139
4. Loplamlert, N, Kanjanachinto, C, Kultrailak, S., Wagnaitham, S., Ketpun, D., and **Sailasuta, A.** 2010. A comparative study on c-kit expression and standard histopathology on grading of canine cutaneous mast cell tumor. In the Proceedings the 36th International Conference on Veterinary Science 2010, Impact Challenger Hall, Kuang thong thani, Nonthaburi, Thailand 2-5 November 2010, p. 140

